

lek. dent. Katarzyna Zielińska

specjalista endodoncji

Centrum Stomatologiczne · Niewiński Group

ul. Henryka Sienkiewicza 54, Siedlce

+48 25 000 00 00 · rejestracja@example.pl

ADRESAT

lek. dent. Maria Nowak

Gabinet Stomatologiczny Uśmiech

ul. Kwiatowa 5

08-110 Siedlce

PACJENT

Anna Kowalska

PESEL

80031212348

DATA LECZENIA

10.10.2026

ZĘBY

36, 37

SCHEMAT LECZENIA



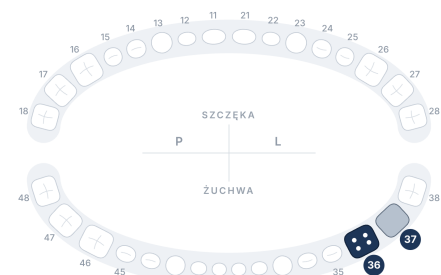

■ leczenie kanałowe □ inne prace

36 Endo zakończone · 4 k.: MB 21, ML 21, DB 20,5, DL 21 mm · CWT + BC · Zal.: korona ≤30 dni · kontrola 6/12 mies.

37 Wyp. kl. II MOD

MATERIAŁY I SPRZĘT

36 mikroskop Zeiss Extaro 300, narzędzia ProTaper Gold, endometr Raypex 6, uszczelniacz BioRoot RCS

37 Filtek One Bulk Fill

Informacja o przeprowadzonym leczeniu

Szanowna Pani Doktor,

Uprzejmie dziękuję za skierowanie Pacjentki i przekazuję informację o wykonanym leczeniu.

Ząb 36 — pierwszy trzonowiec dolny lewy

Pacjentka zgłosiła się z dolegliwościami ze strony tego zęba — ból przy nagryzaniu od dwóch tygodni. W badaniu ząb nie reagował na zimno ani na test elektryczny, opukiwanie było bolesne, a nagryzanie wywoływało ból. Palpacja okolicy wierzchołka była niebolesna, a głębokość kieszonek nie przekraczała 3 mm. W obrazie RTG: zmiana okołowierzchołkowa (przejaśnienie), głęboki ubytek próchnicowy. Na tej podstawie ustaliłam rozpoznanie: martwica miazgi (K04.1), objawowe zapalenie tkanek okołowierzchołkowych (K04.4).

Przeprowadziłam leczenie kanałowe w znieczuleniu przewodowym (Ubistesin forte, 1 karpula), w izolacji koferdamem i z użyciem mikroskopu zabiegowego. Opracowałam chemomechanicznie 4 kanały (MB, ML, DB, DL) do długości roboczej MB 21 mm, ML 21 mm, DB 20,5 mm, DL 21 mm, wyznaczonej endometrem i potwierdzonej zdjęciem RTG. Końcowy rozmiar opracowania: MB 30/.06, ML 30/.06, DB 30/.06, DL 30/.06. Kanały płukałam 5,25% NaOCl i EDTA 17%, z aktywacją ultradźwiękową. Kanały wypełniłam metodą fali ciągłej (CWT) z uszczelniaczem bioceramicznym. Na zakończenie ząb zabezpieczyłam opatrunkiem tymczasowym (Cavit). Leczenie zakończyłam kontrolnym zdjęciem RTG.

Ząb 37 — drugi trzonowiec dolny lewy

Wypełniłam ubytek klasy II wg Blacka (MOD) materiałem kompozytowym.

Zalecenia

- Ząb 36: zalecam wykonanie korony protetycznej w ciągu 30 dni, aby zabezpieczyć ząb przed złamaniem i mikroprzeciekami.
- Ząb 36: kontrola kliniczna i radiologiczna za 6 i 12 miesięcy.
- Ząb 36 — rokowanie: dobre.

Cieszę się, że mogłam pomóc. Gdyby pojawiły się jakiegokolwiek problemy, chętnie ponownie przyjmę Pacjentkę.

Z wyrazami szacunku,



lek. dent. Katarzyna Zielińska

specjalista endodoncji